

# Aneurisma venoso palmar – caso clínico

## *Venous palmar aneurysm – case report*

AUTOR CORRESPONDENTE: JOSÉ ALMEIDA LOPES

UNIDADE DE ANGIOLOGIA E CIRURGIA VASCULAR  
– HOPITAL CUF PORTO  
ESTRADA DA CIRCUNVALAÇÃO, 14341  
4100-180 PORTO

TELEFONE: 220 039 000  
E-MAIL: JOSELOPES1983@SAPO.PT

*José Almeida Lopes, Daniel Brandão, Alexandre Figueiredo,  
Armando Mansilha*

Os autores apresentam um caso singular de um doente do sexo masculino de 52 anos, aparentemente sem antecedentes traumáticos da mão, que recorre a consulta de Angiologia e Cirurgia Vascular por apresentar tumefação não pulsátil e dolorosa na região palmar da mão direita.

Efectou uma angio-RM que confirmou tratar-se de um aneurisma venoso superficial parcialmente trombosado, sem comprometimento arterial concomitante.

Foi na sequência realizada aneurismectomia com laqueação proximal e distal ao aneurisma, sob anestesia local.

O pos-operatório decorreu sem intercorrências tendo o doente tido alta no próprio dia.



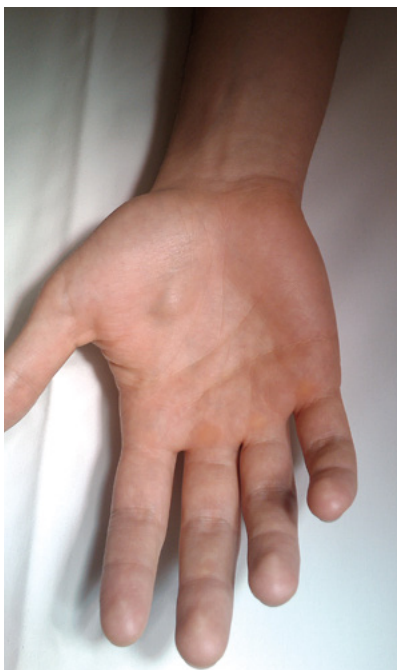

| FIGURA 1 | *Tumefação não pulsátil da região palmar da mão direita*



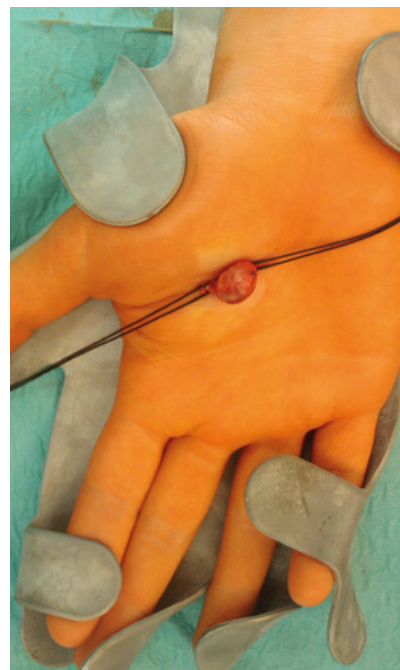

| FIGURA 2 | *Aneurismectomia com laqueação proximal e distal ao aneurisma*



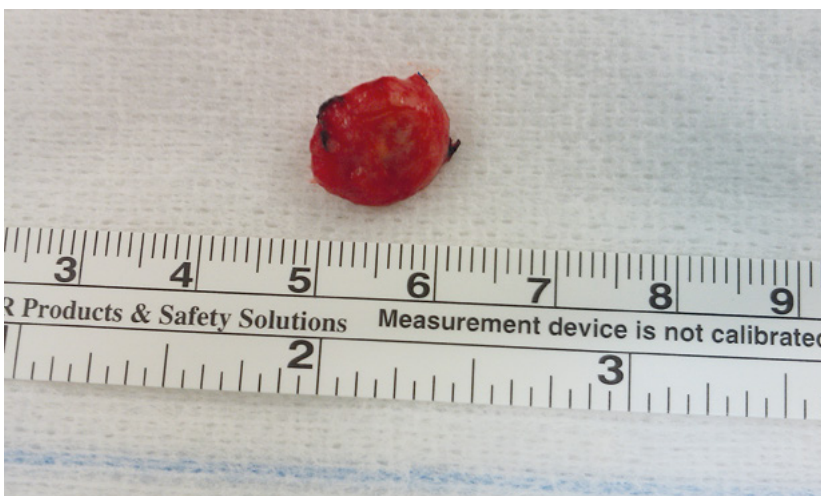

| FIGURA 3 | *Aspecto macroscópico do aneurisma venoso palmar*